

طرح چند مورد پرونده صدمات مسری و غیر مسری در فوت
و مشکلات موجود

دکتر فریدون اشرفیان

رئیس سالن تشریح پزشکی قانونی تبریز

تعدد صدمات

- صدمات متعدد میتواند ناشی از ضربه واحدا یا ضربات متعدد باشد که در فرض سرایت وعدم سرایت از چهار فرض خارج نیست
- 1 هیچ یک از صدمات سرایت نکند
- 2 همه صدمات باهم سرایت کرده و منجر به جنایت جدید شوند
- 3- برخی از صدمات سرایت کرده و موجب آسیب بزرگتر گردد
- 4- برخی از صدمات سرایت کرده و موجب مرگ مجنی علیه گردد
- قانون گذار در مقام وضع تعیین دیه فرض اول و دوم همسو با مبانی فقهی به ترتیب حکم به تعدد دیات ق م 538 و تعدا داخل دیات صدر بند ب 539 ق م ا کرده است همچنین چگونگی تعیین دیه در فرض سوم و چهارم در بند ب ماده 539 بیان کرده است هر چند حکم قانون گذار در مورد فرض سوم مطابق با مبانی فقهی است اما در مورد فرض چهارم با نقدهای جدی مواجه است



ب.ط. ۲۰۲۴/۱۲

اداره کل پزشکی قانونی استان
اداره پزشکی قانونی شهرستان تبریز
سالن تشریح
برگ گزارش معاینه جسد

محل الصاق یا چاپ مکی

شماره پرونده: ۱۳۸۸
شماره پرونده: ۳۲۷۸۹
شماره جواز:

هویت: ☐ شناس ☐ ناشناس	جنس: ☐ مذکر ☐ مونث ☐ آقا/نامعلوم	نام خانوادگی:	نام: ۰۶	نام پدر: حسین	نام و نام خانوادگی مادر: (در صورت در دسترس بودن)	تاریخ تولد: ۱۳۹۹/۰۶/۰۸ سن: ۸۱
شماره ملی: ۱۵۸۲۷۹۶۱۷۳		شماره شناسنامه/گذرنامه:		نام و نام خانوادگی پزشک/پزشکان معاینه کننده: پاشایی		
مرجع درخواست کننده: لانتزی ۲۷- مایان	تاریخ معاینه: ۱۴۰۰/۰۷/۰۴	ساعت معاینه: ۱۱:۳۰	محل معاینه: ن تشریح تبریز	تاریخ فوت:	۱۴۰۰/۰۶/۲۸	
علت فوت:						
شکستگی استخوان جمجمه و خونریزی پرده های مغزی متعاقب برخورد با جسم سخت						
شرح معاینات و کالبدگشایی: هویت: متوفی به هویت فوق الذکر مردی ۸۱ ساله با قد تقریبی ۱۶۰-۱۵۵ سانتیمتر و وزن حدودی ۶۰ کیلوگرم ملبس به لباس شخصی که از طریق بیمارستان امام رضا تبریز به این مرکز ارسال شده بود. متوفی دارای بهداشت عمومی ضعیف و ظاهری بسیار لاغر بود. ریش و سبیل بلند و سفید رنگ داشت. جمود نعشی در حال اضمحلال کامل و کبودی نعشی به رنگ قرمز مایل به آبی در سطوح خلفی تکوین یافته بود. جسد دارای علامت فساد نعشی به صورت سبز شدگی شکمی بود. تاریخ فوت طبق پرونده بیمارستانی ۱۴۰۰/۶/۲۸ بود. در معاینه ظاهری سر و صورت و گردن سائیدگی وسیع روی بینی، سائیدگی بالای ابروی راست، بریدگی در گونه راست، سه فقره سائیدگی در آهیانه راست، بریدگی در قسمت میانی آهیانه مشهود بود. شکستگی استخوانی مشهود و ملموس نبود. در قفسه سینه و شکم آثار اقدامات احیا مشهود بود. آثار ضرب و جرح و شکستگی استخوانی مشهود و ملموس نبود. در خلف تنه سائیدگی در شانه راست و سائیدگی مختصر در حال التیام در قسمت میانی خلف کمر مشهود بود. آثار شکستگی استخوانی مشهود و ملموس نبود. در اندام تناسلی و مقعد آثار ضرب و جرح مشهود نبود. در اندامهای فوقانی و تحتانی سائیدگی خلف دست چپ، کبودی قدام زانوی چپ، سائیدگی قدام زانوی راست، سائیدگی های در حال التیام در قدام پای راست و قسمت داخلی مچ پای چپ، سائیدگی خلف هر دو آرنج، سائیدگی قدام دست راست و قدام مچ دست راست مشهود بود. آثار شکستگی استخوانی و مارک الکتریکی در اندام های فوقانی و تحتانی مشهود و ملموس نبود. در کالبدگشایی پوست سر باز شد. زیر پوست خونمردگی وسیع در ناحیه گیجگاهی راست و شکستگی استخوان جمجمه در ناحیه گیجگاهی سمت راست مشهود بود. طاق جمجمه برداشته شد. خونمردگی زیر سخت شامه و زیر عنکبوتیه در نواحی گیجگاهی راست و چپ و مخچه مشهود بود. پرده سخت شامه جدا گردید. خونمردگی خارج سخت شامه و شکستگی قاعده جمجمه یافت نگردید. پوست سینه باز شد. زیر پوست خونمردگی در روی جناغ مشهود بود. شکستگی استخوان جناغ و دنده های ۱ تا ۶ سمت راست و ۱ تا ۵ سمت چپ (ناشی از عملیات احیا) مشهود بود. استخوان جناغ برداشته شد. در فضای جنب خون و مایع غیرطبیعی مشهود نبود. چسبندگی ریه ها به دیواره ها مشهود بود. در ریه ها و قلب آثار ضرب و جرح مشهود نبود. شکم باز شد. زیر پوست خونمردگی مشهود نبود.						

چنانچه کافر مربوطه برای ارجع مطالب مورد نظر نکاتی را باشد یا پشت برگ اشتباه نماید.
ارجع تاریخ و امضا به همراه نام و نام خانوادگی پزشک/پزشکان معاینه کننده، در تهیه گزارش معاینه جسد و در تهیه معینه ها در صورتی که پیش از یک هفته باشد اثرزایی است.

سلام علیکم

از طرف: دکتر علی صفائی فرد
مدیرکل پزشکی قانونی استان آذربایجان شرقی



ب.خ.۱۳۷۱۳۰۷۲۰

سازمان پزشکی قانونی

اداره کل پزشکی قانونی استان
اداره پزشکی قانونی شهرستان
سالن تشریح
برگ گزارش معاینه جسد

محل الصاق با چاپ عکس

شماره پرونده: ۱۴۹۵
شماره پرونده: ۳۲۷۰۲
شماره جواز: ۱۴۹۵

هویت: ☐ شناس ☐ ناشناس	جنس: ☐ مذکر ☐ مؤنث	نام خانوادگی: ن	نام: ا	نام پدر: علی	نام و نام خانوادگی مادر: سن	تاریخ تولد: ۱۳۸۸/۰۶/۲۲
شماره ملی: ۱۹۰۵	شماره شناسنامه/گذرنامه: ۱۴۰۰/۰۶/۲۲	نام و نام خانوادگی پزشک/پزشکان معاینه کننده: شفا: اینی				
مرجع درخواست کننده: کلانتری گلندرو	تاریخ معاینه: ۱۴۰۰/۰۶/۲۲	ساعت معاینه: ۱۹:۴۵	محل معاینه: ن تشریح تبریز	تاریخ فوت: ۱۴۰۰/۰۶/۲۲		
علت فوت:						

ضربه مغزی و خونریزی پرده های مغز متعاقب شکستگی قاعده جمجمه در اثر برخورد با جسم سخت

شرح معاینات و کالبدگشایی: جسد متعلق به پسر جوان حدود ۱۷ ساله قد حدود ۱۷۰ سانتیمتر، وزن حدود ۶۵ کیلوگرم از بیمارستان به این مرکز ارسال شده است. کیبودی نعشی در خلف تنه و خلف بازوها تشکیل شده است. جمود نعشی ایجاد شده است. در معاینه ظاهری سر و گردن: جراحات وسیع بخیه شده در حال التیام در سمت راست سر و کیبودی اطراف چشم راست و خونریزی زیر ملتحمه چشم راست رویت شد. در معاینه ظاهری قدام و خلف تنه و شکم: کیبودی روی شانه راست و منطقه سائیدگی سطحی در خلف شانه راست و منطقه سائیدگی سطحی وسیع در خلف پهلوی چپ رویت شد. در معاینه ظاهری اندامهای فوقانی و تحتانی: منطقه سائیدگی سطحی در آرنج راست و دو فقره سائیدگی سطحی روی پای راست و سائیدگی سطحی در خلف میج دست چپ و منطقه سائیدگی در پشت دست چپ و آثار خودزنیهای متعدد قدیمی در خلف ساعد چپ رویت شد. آثار شکستگی و دررفتگی در اندامها و آثار دفاعی در کف دستها و ناخن ها و آثار مارک الکتریکی رویت نشد. در ناحیه تناسلی نکته خاصی رویت نشد. در کالبدگشایی: پوست ناحیه سر باز شد. زیر پوست سر خونمردگی وسیع در ناحیه سمت راست پیشانی و آهیانه ای راست و فرق سر و سمت راست پس سر رویت شد. شکستگی در سمت راست قاعده جمجمه مشاهده شد. خونریزی بالای سخت شامه در زیر لوبهای سمت راست مغز و خونریزی تحت عنکبوتیه پراکنده در سمت راست مغز و گیجگاهی چپ و کوفتگی نسج مغزی خفیف در زیر لوب گیجگاهی سمت چپ مغز رویت شد. پوست ناحیه سینه و شکم باز شد. خونمردگی در این ناحیه مشاهده نشد. شکستگی در دنده ها رویت نشد. خونمردگی روی سطح قدامی قلب مشهود بود. ادم و احتقان در ریه ها رویت شد. قلب از محل پایه عروق جدا شد. وزن آن حدود ۲۷۰ گرم بود. عروق کرونر قلب باز بودند و نکته خاصی در قلب رویت نشد. خونمردگی خفیف روی عضلات سمت راست لگن مشاهده شد. پارگی در احشا شکمی مشاهده نشد. با توجه به شرح فوق علت مرگ ضربه مغزی و خونریزی پرده های مغز متعاقب شکستگی قاعده جمجمه در اثر برخورد با جسم سخت تعیین گردید. جواز دفن به نام وی صادر شد. ابق

پزشک معاین: دکتر خدایی

دکتر اشرفیان

رئیس سالن تشریح پزشکی قانونی تبریز

چنانچه کلام مربوطه برای مرجع مطالب مورد نظر کافی نمی باشد از پشت برگ استفاده نمایند

برج تاریخ و طبعا به صورت نام و نام خانوادگی پزشک و پزشکان معاینه کنند. در تهیه گزارش معاینه جسد و در تهیه معاینه ما بر صورتی که پیش از یک معاینه باشد اقراس است

تاریخ: ۱۳۸۹/۷/۱۴
شماره: ۵۱۲۹۵
پوست:

بسمه تعالی
اداره کل پزشکی قانونی استان آذربایجان شرقی
اداره کل پزشکی قانونی شهرستان



دادیار محترم شعبه ۲۳ دادرسی عمومی و انقلاب تبریز

سلام علیکم

احتراماً در پاسخ به نامه شماره ۱۴۰۰/۷/۷-۱۴۰۰۳۰۹۹۰۰۲۱۴۴۱۰۷۵ در خصوص

متوفی ازنند۱ - دالفا ر فرزند علی اعلام می دارد:

بر اساس بررسی شرح معاینه جسد و کالبدگشایی و مندرجات تصویر پرونده بیمارستان: سائیدگی خلف پهلوی چپ (ارش در حد حارصه) و سائیدگی خلف میچ دست چپ و پشت دست چپ (هر دو از نوع حارصه) و سائیدگی آرنج راست (حارصه) و دو فقره سائیدگی روی پای راست (دو فقره حارصه). بر اساس تفسیر رادیوگرافیهای انجام یافته شکستگی خطی در استخوان ترقوه راست (دیه ۴ درصد) و شکستگی خطی در سمت راست لگن نیز داشته است (ارش چهار درصد) که این صدمات غیرمستقیم در فوت به نظر می رسد. سایر صدمات اعلام شده مستقیم در فوت می باشند.

پزشک معاین: دکتر خدایی

دکتر علی صفائی فرد

مدیر کل پزشکی قانونی استان آذربایجان شرقی



سازمان پزشکی قانونی

اداره کل پزشکی قانونی استان

اداره پزشکی قانونی شهرستان

سالن تشریح

برگ گزارش معاینه جسد

محل الصاق یا چاپ مکتب

شماره پرونده:	شماره پرونده
۱۵۱۹	شماره پرونده
۳۳۴۲۲	شماره پرونده

هویت	جنس:	نام خانوادگی:	نام پدر:	نام و نام خانوادگی مادر:	تاریخ تولد:
شماره شناسنامه/گذرنامه:	شماره شناسنامه/گذرنامه:	نام و نام خانوادگی پزشک/پزشکان معاینه کننده:	نام و نام خانوادگی پزشک/پزشکان معاینه کننده:	نام و نام خانوادگی پزشک/پزشکان معاینه کننده:	نام و نام خانوادگی پزشک/پزشکان معاینه کننده:
۶۲۳۹۲۷۱۷۶۴	۶۲۳۹۲۷۱۷۶۴	دکتر کاظم زاده	دکتر کاظم زاده	دکتر کاظم زاده	دکتر کاظم زاده
مرجع درخواست کننده:	تاریخ معاینه:	ساعت معاینه:	محل معاینه:	تاریخ فوت:	علت فوت:
کلانتری سردرود	۱۴۰۰/۰۷/۲۱	۱۶:۱۰	سالن تشریح تبریز	۱۴۰۰/۰۷/۲۰	۱۴۰۰/۰۷/۲۰
صددمات متعدد بدنی متعاقب برخورد جسم سخت					
شرح معاینات و کالبدگشایی:					
حوالیه: جسد متعلق به زنی ۶۰ ساله با قد تقریبی ۱۶۵ سانتیمتر و وزن تقریبی ۶۵ کیلوگرم داخل ملحفه سفید از بیمارستان ارجاع شده است. جمود نعشی در حال اضمحلال و کبودی نعشی خلف تنه تکوین یافته است. تاریخ فوت بر اساس مدارک بیمارستانی مورخه ۱۴۰۰/۰۷/۲۰ می باشد. در معاینه جراحات شدید ناحیه پیشانی، پارگی ایروی راست و پل بینی مشهود است. شکستگی استخوان بینی مشهود و ملموس است. شکستگی استخوان جمجمه ملموس نیست. در گردن آثار ظاهری ضرب و جرح و خفگی یا خفه کردگی مشهود نیست. آثار و علائم احیا قلبی ریوی مشهود است. در قدام قفسه سینه و شکم و خلف تنه آثار ظاهری ضرب و جرح مشهود نیست. جراحات بخیه شده بیمارستانی در نواحی قدام ران چپ و ناحیه ساق پای چپ و ناحیه فوقانی ران راست مشهود است که بر اساس مدارک بیمارستانی شکستگی استخوان ران راست و استخوانهای ساق پای چپ داشته است. در کالبدگشایی بعمل آمده پوست سر باز شد. خونمردگی زیر پوست سر در ناحیه فرق سر و خلف سر مشهود است. شکستگی استخوان جمجمه مشهود یا ملموس نیست. خونمردگی در اطراف پرده های مغزی و نسج مغزی و مخچه مشهود نیست. پرخونی عروق مغزی مشهود است. پوست گردن و قفسه سینه و شکم باز شد. خونمردگی اطراف عضلات حلق و حنجره مشهود نبود. هماتوم (خونمردگی) شدید در عضلات بین دنده های قدام قفسه سینه سمت راست و چپ مشهود است. شکستگی دنده های ۵ و ۳ و ۲ سمت راست قفسه سینه و دنده های ۱ و ۲ و ۳ و ۴ و ۵ و ۶ و ۷ سمت چپ قفسه سینه مشهود و ملموس است. خونا به حدود ۴۰۰ سی سی داخل فضای جنب قفسه سینه مشهود است. ریه ها در برش محتقن و خیزدار هستند. آیشامه قلبی پر از مایع زرد رنگ به میزان تقریبی ۵۰ سی سی است. قلب از پایه عروقی جدا شد. عروق کرونر قلب باز و ضایعه خاصی در قلب مشهود نیست. در شکم مایع اضافی مشهود نیست. خونمردگی مختصر ناف طحال مشهود است. کبد بدون پارگی و دارای اندازه و نمای طبیعی است. معده حاوی ترشحات مختصر است. روده ها نفاخ هستند. کلیه ها در سطح دارای خونمردگی مختصر هستند. خونمردگی خلف صفاق مشهود نیست. خونمردگی در عضلات کف لگن مشهود است. مثانه بدون پارگی است. علت فوت صددمات متعدد بدنی تعیین و جواز دفن به نام متوفی صادر گردید. /ق پزشک معاین: دکتر کاظم زاده دکتر اشرافیان رئیس سالن تشریح پزشکی قانونی تبریز					

پانجه: کادر مربوطه برای مرجع مطالب مورد نظر کافی نمی باشد و باید از پشت برگ استفاده نمایند.
مرج تشریح و احضار به همراه نام و نام خانوادگی پزشک/پزشکان معاینه کننده، در تهیه گزارش معاینه جسد و در تهیه ملحقه ما در صورتی که بیش از یک ملحقه باشد، قرار می گیرد.

تاریخ: ۱۳۸۹/۰۸/۱۶
شماره: ۱۵۱۹-ت-۵
پوست:

بسمه تعالی
اداره کل پزشکی قانونی استان آذربایجان شرقی
اداره کل پزشکی قانونی شهرستان



دادیار محترم شعبه ۱۳ دادسرای عمومی و انقلاب تبریز

سلام علیکم

احتراماً در پاسخ به نامه شماره ۱۴۰۰/۸/۸-۱۴۰۰۳۰۹۹۰۰۲۵۱۸۱۴۵۲ در مورد متوفیه
محبه رحمت یان صبه پتلی فرزند میرمحمدعلی پرونده بررسی شد ۱- جراحات شدید دامیه
ناحیه پیشانی ۲- پارگی دامیه ابروی راست با امتداد به پل بینی ۳- شکستگی استخوان بینی
صدمت غیرمسمری هستند، بقیه صدمات مسمری هستند. /ق

پزشک معاینه دکتر کاظم زاده

دکتر علی صفائی فرد

مدیر کل پزشکی قانونی استان آذربایجان شرقی



سازمان پزشکی قانونی

اداره کل پزشکی قانونی استان
اداره پزشکی قانونی شهرستان تالاب - تشریح - تبریز
سالن تشریح
برگ گزارش معاینه جسد

ق.ط.۱۱:۴۳:۱۱

محل الصاق یا چاپ مکتب

شماره پرونده:

شماره پرونده ۱۳۶۴
شماره جواز ۳۲۷۶۹

هویت: ☐ شناسی ☐ ناشناس	جنس: ☐ مذکر ☐ مؤنث ☐ آقای نامعلوم	نام خانوادگی:	نام پدر: بلجی	نام و نام خانوادگی مادر:	تاریخ تولد: ۱۳۳۹/۰۶/۰۱ سن: ۶۱
شماره ملی: ۵۱۹۸۵۲۷۰۶۸		شماره شناسنامه/گذرنامه:		نام و نام خانوادگی پزشک/پزشکان معاینه کننده: اشرفیان	
مرجع درخواست کننده: لانتوری ۲۷ - مایان		تاریخ معاینه: ۱۴۰۰/۰۷/۰۱	ساعت معاینه: ۱۳:۵۰	محل معاینه: ن تشریح تبریز	تاریخ فوت: ۱۴۰۰/۰۶/۳۱

علت فوت:

صدمات متعدد بدنی متعاقب برخورد با جسم سخت

شرح معاینات و کالبدگشایی: جسد متعلق به مردی است ۶۱ ساله قد حدود ۱۷۰ سانتی متر و وزن حدود ۶۵ کیلوگرم می باشد با لباس شخصی ارسال شده است جمود نعشی مستقر شده و لیویدیت مختصر در خلف بدن مشهود است از زمان فوت حدود ۱۸ ساعت سپری شده است رنگ پریده میباشد در سر و صورت و گردن آثار ضرب و جرح واضح مشاهده نشد در بررسی قفسه سینه و شکم و پشت بدن آثار ضرب و جرح واضح مشاهده نشد محل اقدامات احیاء بیمارستانی مشاهده شد در بررسی اندامها سائیدگی ساعد چپ - شکستگی مچ پای چپ و شکستگی باز ران چپ مشاهده شد آثار ضرب و جرح واضح و شکستگی استخوانی در سایر اندامها مشاهده نشد در نواحی تناسلی آثار ضرب و جرح واضح مشاهده نشد آثار خفگی و خفه کردگی و مسمومیت ظاهری مشاهده نشد در کالبدگشائی انجام شده گردن باز شد خونمردگی زیر پوست گردن و اطراف حلق و حنجره مشاهده نشد شکستگی یا دررفتگی فقرات گردن مشاهده نشد قفسه سینه و شکم باز شد خونمردگی مختصر زیر پوست قفسه سینه در سمت راست مشاهده شد شکستگی دنده های سوم تا هفتم راست مشاهده شد خونریزی حدود ۷۵۰ میلی لیتر در حفره جنبی راست مشاهده شد کوفتگی نسج هر دو ریه در لوب تحتانی مشاهده شد لخته واضح در عروق ریه مشاهده نشد خونریزی در فضای آبشامه قلب مشاهده نشد در بررسی قلب ۴۰۰ گرم وزن داشت عروق کرونر حدود ۴۰ درصد انسداد داشتند عارضه خاصی در قلب مشاهده نشد شکم باز شد خونریزی وسیع حدود یک لیتر داخل شکم مشاهده شد طحال اندازه و نمای طبیعی داشت پارگی لوب راست کبد مشاهده شد معده خالی بود بوی سم خاصی به مشام نرسید خونمردگی مختصر خلف صفاق در سمت چپ مشاهده شد کلیه ها اندازه و نمای طبیعی داشتند شکستگی و خونمردگی لگن در سمت چپ مشاهده شد در مجموع با توجه به موارد فوق علت فوت صدمات متعدد بدنی متعاقب برخورد با جسم سخت تعیین شد جواز دفن به نام وی صادر شد.

پزشک معاین: دکتر اشرفیان

دکتر اشرفیان

رئیس سالن تشریح پزشکی قانونی تبریز

پانجه کافر مربوطه برای برج مطالب مور نظر انکس نی باشد از پشت برگ استفاده نمایند.

برج تشریح و طباه به همراه نام و نام خانوادگی پزشک/پزشکان معاینه کننده در فضای گزارش معاینه جسد و بر فضای صحنه دا در صورتی که بیش از یک صحنه باشد الزامی است.

تاریخ: ۱۴۰۱/۰۷/۲۰
شماره: ۵۱۰۶۱۲۶۴
پیوست: -

بسمه تعالی
اداره کل پزشکی قانونی استان آذربایجان شرقی
اداره پزشکی قانونی تبریز



دادیار محترم شعبه ۲۳ دادسرای عمومی و انقلاب تبریز

سلام علیکم

احتراماً عطف به نامه شماره ۱۷۳۰۱۷۳۰۵۲۲۲۳۰۹۹۰۰۳۰۹۹۰۰۱۴-۱۴۰۰/۷/۱۴ در مورد متوفی می. ش. م. فرزند ب. می. پرونده بررسی شد. با توجه به اینکه علت فوت صدمات متعدد بدنی می. باشد و فاصله زمانی بین حادثه و فوت نزدیک می. باشد لذا کلیه صدمات ضربه ای اعلام شده مسری و موثر در فوت می. باشند. شرح معاینه جسد به پیوست خدمتعالی ارسال می. گردد./ق

دکتر علی صفائی فرد

مدیر کل پزشکی قانونی استان آذربایجان شرقی



سازمان پزشکی قانونی

اداره کل پزشکی قانونی استان
اداره پزشکی قانونی شهرستان
سالن تشریح تالار تشریح تبریز
برگ گزارش معاینه جسد

سجل الصاق یا چاپ عکس

ق.ظ.۹۰:۱۳:۲۹

شماره پرونده : ۱۷۰۷
شماره پرونده : ۳۳۱۰۷

هویت: ☐ شناسی ☐ ناشناسی	جنس: ☐ مذکر ☐ مونث آقای نامعلوم	نام خانوادگی: ۱۵۰	نام: عباسیه	نام پدر: عباسعلی	نام و نام خانوادگی مادر: در صورت عدم شناخت	تاریخ تولد: ۱۳۴۷ سن: ۵۳
شماره ملی: ۱۶۹۸۶۲۸۴۶۳		شماره شناسنامه/گذرنامه:		نام و نام خانوادگی پزشک / پزشکان معاینه کننده: فرداد		
مرجع درخواست کننده: کلانتری ۱۸		تاریخ معاینه: ۱۴۰۰/۰۸/۱۶	ساعت معاینه: ۱۱:۳۰	محل معاینه: ن تشریح تبریز	تاریخ فوت: ۱۴۰۰/۰۸/۱۵	

علت فوت:

ضربه مغزی و خونریزی پرده های مغز بدنبال شکستگی جمجمه در اثر برخورد با جسم سخت

شرح معاینات و کالبدگشایی:

هوالباقی: متوفی به هویت فوق الذکر مردی ۵۳ ساله با قد تقریبی ۱۷۰ سانتیمتر و وزن تقریبی ۷۵ کیلوگرم پیچیده شده در کاور بیمارستانی ملبس به لباس بیرون توسط آمبولانس به این مرکز ارسال شده است. متوفی دارای بهداشت عمومی مناسب و ظاهری طبیعی میباشد. موهای سر کوتاه و به رنگ جوگندمی، فاقد ریش و سیل می باشد. دارای دندانهای طبیعی است. جمود نعشی استقرار یافته و کبودی نعشی در سطوح خلفی تشکیل یافته است. جسد فاقد علایم فساد نعشی می باشد. زمان فوت بر اساس مندرجات پرونده بیمارستانی تاریخ ۱۴۰۰/۸/۱۵ تعیین می گردد. معاینه ظاهری: سر و صورت: در معاینه صورت پتشی در ملتحمه ها و پلک ها و پشت گوشها وجود نداشت. صورت اندکی محتقن بود. چشم ها متورم و کبود بودند. در اطراف بینی خون وجود داشت که با اقدامات پزشکی تحت کنترل قرار گرفته بود (تامپون تعبیه شده بود). جراحی بخیه شده در سمت راست پیشانی وجود داشت. پارگی و بریدگی در گردن وجود نداشت. حرکات مهره های گردن طبیعی بود. در مهره های گردن شکستگی استخوانی ملموس نبود. قفسه صدری: آثار اقدامات احیا در قفسه سینه وجود داشت. محل تعبیه لوله سینه ای در سینه وجود نداشت. آثار ضرب و جرح در قفسه سینه وجود نداشت. شکستگی استخوانی در جناغ و دنده ها لمس نگردید. شکم: در قسمت تحتانی سمت چپ شکم کبودی و خراشیدگی وجود داشت. پشت: در پشت تنه سائیدگی و خونمردگی وجود نداشت. شکستگی مهره ای ملموس نبود. ناحیه تناسلی و مقعد: ناحیه تناسلی و کیسه های بیضه و مقعد فاقد سائیدگی و خونمردگی و کبودی و فاقد پارگی بودند. اندامهای فوقانی و تحتانی: در معاینه اندامهای فوقانی و تحتانی جوشگاه سائیدگی در قسمت قدامی تحتانی ساق پای راست و سائیدگی در قسمت قدامی تحتانی قسمت خارجی ساق پای راست وجود داشت. کبودی در قسمت تحتانی داخلی ساق پای راست و تحتانی خارجی ساق پای چپ و در قسمت قدامی تحتانی ساق پای راست و تورم در زانوی راست وجود داشت. خراشیدگی در کف دست راست مشهود بود. شکستگی استخوانی لمس نگردید. در کف دستها و انگشتان و زیر ناخن ها جسم خارجی مشهود نبود. کالبدگشایی: سر: پوست سر باز شد. زیر پوست سر خونمردگی وسیع در قسمت میانی وجود داشت. شکستگی استخوان جمجمه به صورت وسیع از قسمت فوقانی سر تا قسمت پس سری وجود داشت. خونریزی در فضای داخل سخت

پانجه کاور مربوطه برای جرح مطابق مورد نظر کفای نس باشد از پشت برگ استفاده نمایند.

جرح تاریخ و ملصقا به مهره نام و نام خانوادگی پزشک / پزشکان معاینه کننده در انتهای گزارش معاینه جسد و در انتهای صفحه ها در صورتی که بیش از یک صفحه باشد ابراز است.

شامه و عنکبوتیه وجود داشت. شکستگی در کف استخوان جمجمه در محاذات استخوانهای کاسه چشم به صورت وسیع وجود داشت. قفسه صدری: پوست سینه باز شد. زیر پوست خونمردگی وجود نداشت. در استخوان جناغ و دنده ها شکستگی مشهود نبود. استخوان جناغ برداشته شد. در فضای جنب خون و یا مایع غیرطبیعی وجود نداشت. ریه ها به رنگ طبیعی و دارای سطح صاف و ایمن و پارگی بودند. خونریزی و کوفتگی در ریه ها وجود نداشت. پریکارد باز شد. مایع پریکارد رنگ و حجم نرمال داشت. جسندهی در پریکارد وجود نداشت. قلب از پایه عروقی جدا گردید. قلب رنگ و اندازه طبیعی داشت. در عروق کرونر تنگی مشهود نبود. در ماهیچه قلب مناطق فیبروز رویت نشد. شکم: زیر پوست خونمردگی وجود نداشت. معده و روده ها و کبد و کلیه دارای شکل و اندازه و رنگ طبیعی بودند و فاقد پارگی و خونمردگی بودند. معده حاوی مواد غذایی هضم شده بود. لگن: در لگن خونمردگی وجود نداشت. خلف صفاق: در فضای خلف صفاق خونمردگی وجود نداشت. کلیه ها و غدد فوق کلیوی شکل و اندازه طبیعی داشتند و فاقد خونمردگی و پارگی بودند. علت فوت ضربه مغزی و خونریزی پرده های مغز بدنیاال شکستگی جمجمه در اثر برخورد با جسم سخت تعیین می

گردد. جواز دفن صادر شد. / ق

پزشک معاین: دکتر فرداد

دکتر اشرفیان

رئیس سالن تشریح پزشکی قانونی تبریز



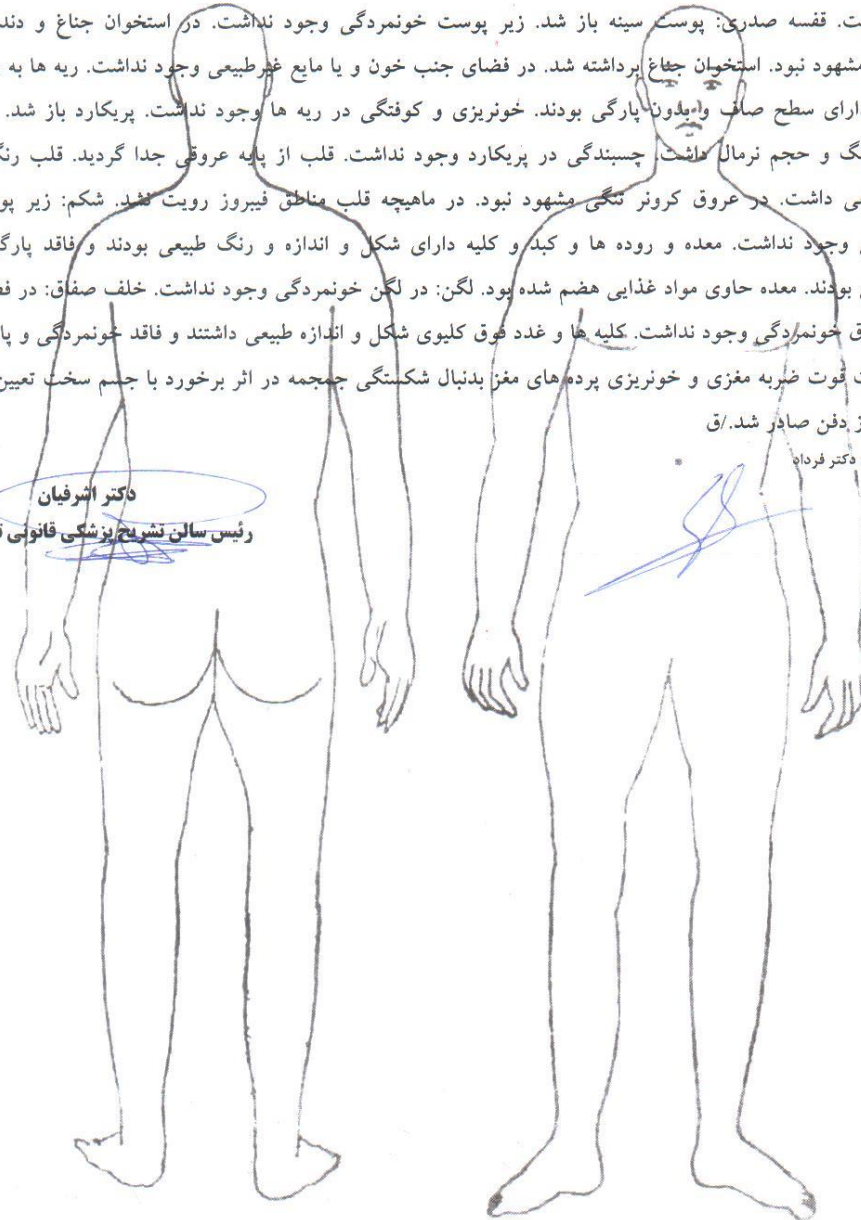

تاریخ: ۱۴۰۱/۹/۱۱
شماره: ۱۷۰۷/ت ۵۱

بسمه تعالی
اداره کل پزشکی قانونی استان آذربایجان شرقی
روستای قزوینی شهرستان



دادیار محترم شعبه ۲۳ دادسرای عمومی و انقلاب تبریز

سلام علیکم

احتراماً در پاسخ به نامه شماره ۲۸۷۷۹۳۰۲-۱۴۰۰۳۰۹۹۰۰۲۸۷۷۹۳۰۲-۱۴۰۰/۹/۶ در مورد متوفی تسور مسدودیه تثنی زکاتیهانی فرزند عباسعلی پرونده بررسی شد. صدمات غیرمسمری به شرح زیر اعلام می گردد: ۱- کبودی در قسمت تحتانی سمت چپ شکم ۲- خراشیدگی در قسمت تحتانی سمت چپ شکم (ارش حارصه در تنه به میزان نیم درصد دیه کامل) ۳- جوشگاه سائیدگی حارصه در قسمت قدامی تحتانی ساق پای راست ۴- سائیدگی حارصه در قسمت قدامی تحتانی قسمت خارجی ران راست ۵- کبودی در قسمت تحتانی داخلی ساق پای راست ۶- کبودی در قسمت تحتانی خارجی ساق پای چپ ۷- کبودی در قسمت قدامی تحتانی ساق پای راست ۸- کبودی و تورم در زانوی راست (ارش به میزان چهار هزارم دیه کامل) ۹- خراشیدگی حارصه در کف دست راست مشاهده شد. مابقی صدمات

مسمری می باشند. /ق

پزشک معاین: دکتر فرداد

دکتر علی صفائی فرد

مدیر کل پزشکی قانونی استان آذربایجان شرقی

اداره کل پزشکی قانونی استان آذربایجان شرقی - تبریز - سروآبی و تعمیر - ترسیده به بل نوا

کد پستی: ۳۳۵۴۱ - ۵۱۵۷۷ - تلفن: ۳۳۶۹۱۴۰۰ - فاکس: ۳۳۶۹۱۲۳۸

اداره پزشکی قانونی سبز - میدان راه آهن - اول حاده سنو

کد پستی: ۵۱۹۷۶ - ۷۲۱۵۱ - تلفن: ۳۴۴۱۴۳۰ - فاکس: ۳۴۴۱۴۴۶

Web Site: <http://as.mci.ir> - email: as@as.mci.ir



دادگستری کی استان
آذربایجان شرقی

مکاتبات قضایی



شماره بایان



شماره پرونده

شماره بایان: ۱۲۰۰۳۰۹۹۰۰۳۱۱۲۱۲۷۲

شماره پرونده:

۱۲۰۰۳۰۹۳۰۰۰۳۲۵۷۶۵۷

شماره بایان پرونده:

۰۰۰۱۲۵۰

تاریخ تنظیم:

۱۴۰۰/۰۹/۲۲-۰۸:۲۰

تاریخ تنظیم:

تاریخ تنظیم:

تاریخ تنظیم:

موضوع: رفع اتهام از نظریه قضایی

به: اداره کل بررسیهای قضایی استان آذربایجان شرقی

سلام علیکم

احتراماً با توجه به اعتراض شرکت بیمه ایران مبنی بر اینکه با توجه به اینکه بن زمان حادثه و زمان فوت مرحوم د و با ...
اورژانس فوت نموده است با بررسی مجدد پرونده نامبرده و با معان نظر به ماده 539 قانون مجازات اسلامی و بحثنامه قوه قضائیه اعلام گردد آیا صدمات غیر مسری اعلامی وی طبق گواهی 1707 / ت / 5 مورخه 1400/09/11 می تواند به عنوان صدمات غیر مسری مطرح گردد یا خیر؟

۱۷۰۷

دادار صفحه ۲۲ داداری دادسرای عمومی و
انقلاب شهرستان تبریز - بخش ععاری

بسم الله الرحمن الرحیم
شماره بایان: ۱۲۰۰۳۰۹۹۰۰۳۱۱۲۱۲۷۲
شماره پرونده: ۱۲۰۰۳۰۹۳۰۰۰۳۲۵۷۶۵۷
تاریخ تنظیم: ۱۴۰۰/۰۹/۲۲-۰۸:۲۰

۱۴۹۸۹۳۸۴۴۳



پرسه عالی
وزارت امور خارجه
دفتر امور حقوق بشر و حقوق اساسی

شماره ۱۴۰۰/۹/۲۸
تاریخ ۱۷۵۷/۵
باز

دادیار محترم شعبه ۲۳ دادرسی عمومی و انقلاب تبریز

سلام علیکم

احتراماً عطف به نامه شماره ۱۴۰۰/۹/۲۸-۱۴۰۰/۳۰۹۹۰۰۳۱۱۲۱۲۷۳ در مورد متوفی متوفیین صدماتی پرونده مجدداً بررسی شد. در پخشنامه های ارسالی و مباحث مطرح در مرکز مطالعات فقهی، بصورت قطعی به واژه زمان بین حادثه و فوت و تاثیر آن در اعمال قانون ۵۳۹ مجازات اسلامی نشده است لذا بر اساس نظر کارشناسی پزشکی معاین، صدمات غیرمصری و غیرموثر اعلام شده مورد تایید می باشد. بق

دکتر علی صفائی فرد

مدیرکل پزشکی قانونی استان آذربایجان شرقی



سازمان پزشکی قانونی

ق،ظ: ۸۰:۳۶/۱۱۰۰

محل الصاق یا چاپ مکتب

اداره کل پزشکی قانونی استان
اداره پزشکی قانونی شهرستان
سال تشریح: ۱۳۹۰
پرگ گزارش معاینه جسد

شماره پرونده: ۱۴۳۷
شماره جواز: ۳۳۳۴۴

هویت: ☐ مشخصات ☐ ناشناس	جنس: ☐ مذکر ☐ مؤنث	نام خانوادگی: ☐ ری	نام پدر: ☐ شرح	نام و نام خانوادگی مادر: ☐ سن: ۵۸	تاریخ تولد: ۱۳۴۲
شماره ملی: ۱۳۷۹۸۷۷۹۱۱	شماره شناسنامه/گذرنامه:	نام و نام خانوادگی پزشک/پزشکان معاینه کننده: سیاح ملی			
مرجع درخواست کننده: کلاتری ۱۱	تاریخ معاینه: ۱۴۰۰/۰۷/۱۰	ساعت معاینه: ۱۳:۳۰	محل معاینه: سالن تشریح تبریز	تاریخ فوت: ۱۴۰۰/۰۷/۰۹	
هلت فوت:					
صدما متعدد بدنی بر اثر برخورد با جسم سخت					
شرح معاینات و کالبدگشایی:					
هوالباقی: متوفی به هویت فوق الذکر مردی حدود ۵۸ ساله با قد تقریبی ۱۷۰ سانتی متر و وزن تقریبی ۱۰۰ کیلوگرم، پیچیده شده در ملحفه بیمارستانی توسط کلاتری ۱۱ از بیمارستان امام رضا (ع) تبریز ارسال شده بود. متوفی دارای بهداشت عمومی مناسب بود. پیکر دارای موهای سر کوتاه و سفید که در قسمت قدام سر ریخته، با چشمان به رنگ تیره، دارای ته ریش و سبیل سفید رنگ بود. جمود نعشی استقرار یافته و کبودی نعشی به رنگ ارغوانی روشن در سطوح خلفی تنه و اندام ها در حال تکوین بود. زمان فوت بر حسب اعلام بیمارستانی ساعت ۱۵:۰۰ به تاریخ ۱۴۰۰/۰۷/۰۹ بوده است. در معاینه ظاهری سر: آثار پارگی و بریدگی مشهود و ملموس نبود. در لمس جمجمه شکستگی واضح لمس شد. در صورت: سیاه شدگی در حال جذب پیرامون چشم راست و چپ وجود داشت. ساییدگی در حال التیام در نواحی: سمت راست پیشانی، بالای ابروی چپ و پل بینی مشاهده گردید. جراحات بخیه شده قدام لاله گوش چپ مشهود بود. آثار خروج خون از گوش راست مشاهده شد. شکستگی استخوانی در صورت مشهود و ملموس نبود. در گردن: آثار پارگی، بریدگی، کبودی و شیار گردنی مشهود و ملموس نبود. حرکات مهره های گردن طبیعی و شکستگی - دررفتگی استخوانی مشهود و ملموس نبود. در قفسه سینه آثار اقدامات احیای قلبی - ریوی وجود داشت. در هر دو سمت قفسه سینه بریدگی فاقد بخیه به طول دو سانتیمتر محل تعبیه لوله سینه ای در فضای بین دنده ای چهارم و پنجم در خط به اصطلاح قدام زیر بغل وجود داشت. (اقدام درمانی - بیمارستانی). به جز مورد ذکر شده: آثار پارگی و بریدگی در قفسه سینه مشهود و ملموس نبود. شکستگی استخوانی در جناغ مشهود و ملموس نبود. در لمس قفسه سینه شکستگی در قدام دنده های سمت راست و چپ ملموس بود. بریدگی بخیه زده شده به طول دو سانتیمتر از برای جستجوی خون در شکم در کنار ناف مشهود بود. (اقدام درمانی - بیمارستانی). در شکم: آثار پارگی، بریدگی، کبودی و خراشیدگی مشهود و ملموس نبود. ساییدگی در حال التیام کتف راست و پهلوی راست وجود داشت. در خلف تنه: به جز موارد ذکر شده: آثاری دال بر ضرب و جرح و شکستگی استخوانی مشهود و ملموس نبود. در ناحیه تناسلی و مقعد نکته غیر طبیعی مشاهده نشد. در چین هر دو دست آثار تزریق (احتمالاً بیمارستانی) مشاهده گردید. در اندام های فوقانی: ساییدگی در حال التیام در نواحی: خلف آرنج دست راست، خلف دست چپ، خلف انگشت دست دوم و سوم دست چپ وجود داشت. در اندام های تحتانی: ساییدگی منطقه ای در حال التیام در نواحی: قدام زانو پای راست، خلف پای چپ، قوزک داخلی مچ پای چپ توام با کبودی در حال جذب مچ پای چپ مشهود بود. به جز موارد مذکور در اندام های فوقانی و تحتانی: آثار پارگی،					

چنانچه کادر مربوطه برای جرح مطالب مورد نظر کلی نمی باشد از پشت پرگ استفاده نمایند.

درج تاریخ و امضا به همراه نام و نام خانوادگی پزشک پزشکان معاینه کننده، در فضای گزارش معاینه جسد و در فضای صفحه ما در صورتی که بیش از یک صفحه باشد فارسی است.

بریدگی و شکستگی استخوانی با جابه‌جایی مشهود و ملموس نبود. در کالبد گشایی؛ پوست سر باز شد. زیر پوست سر در تمام آهیانه ای - گیجگاهی راست دارای خونمردگی بود. در استخوان جمجمه شکستگی بدون جابه‌جایی در ناحیه گیجگاهی راست مشاهده گردید. جمجمه به طور کامل پیش دیده شد، بافت مغزی در ناحیه لوب گیجگاهی راست دارای کوفتگی بود. خونریزی زیر پرده سخت شامه ای در لوب پیشانی - آهیانه ای و گیجگاهی راست مغز و تمام سطح مخچه مشاهده شد. در برش مخچه، پل مغزی و ساقه مغزی پارگی، کوفتگی مشاهده نشد. سخت شامه جدا گردید، خونریزی خارج سخت شامه ای در ناحیه گیجگاهی راست وجود داشت. پوست از چانه تا عاله باز شد. زیر پوست گردن و لایه عضلات و عناصر حیاتی گردن خونمردگی و خونریزی مشاهده نشد. شکستگی استخوان لامی و غضروفی مشهود نبود. داخل حلق و حنجره خالی بود. در مهره‌های گردن شکستگی و دررفتگی مشهود و ملموس نبود. زیر پوست قفسه سینه در سطح قدام منطبق بر شکستگی دنده ای دارای خونمردگی بود. استخوان ترقو ای راست و چپ و دنده های دوم تا نهم در قدام قفسه سینه دچار شکستگی شده بودند. در استخوان جناغ شکستگی مشاهده نشد. استخوان جناغ برداشته شد. در فضای چپ حدود ۴۰۰ سی سی خون مشاهده شد. ریه‌ها در سمت طرفین دارای چسبندگی به دیواره‌های جنب بودند. ریه‌ها به صورت بلوک خارج شد. در برش ریه‌ها خیز متوسط وجود داشت. خونریزی، کوفتگی در قدام در ریه‌ها مشاهده شد. در راههای هوایی خون و جسم خارجی مشهود نبود. عروق بزرگ ناف ریه بررسی شد، آمبولی یافت نگردید. پریکاردم باز شد، فاقد چسبندگی بود. مایع پریکارده به رنگ و حجم طبیعی بود. قلب بعد از برش و شستشو ۵۱۰ گرم بود. سطح قلب دارای چربی بیش از حد طبیعی بود. در عروق خون رسان قلبی در سمت چپ تنگی در حدود ۶۰ درصد و در سمت راست تنگی در حدود ۴۰ درصد وجود داشت. در برش قلب افزایش ضخامت بطن چپ توام با فیبروز پراکنده در دیواره بطن چپ مشاهده گردید. زیر پوست شکم فاقد خونمردگی بود. در حفره صفاق خون و مایع اضافی یافت نشد. معده و روده‌ها دارای نما و رنگ طبیعی بودند. معده باز شد، حاوی مواد اندک بود. انسداد و پارگی در معده و روده‌ها مشاهده نشد. کبد و طحال دارای شکل و اندازه طبیعی نسبت به سن و وزن بودند. پارگی و کوفتگی در کبد و طحال مشاهده نشد. لگن فاقد خونمردگی بود. مثانه خالی بود. در فضای خلف صفاق خونمردگی اندک در لایه عضلات کمری مشاهده شد. شکستگی با جابه‌جایی در ستون فقرات مشهود و ملموس نبود. بر حسب ملاواک بالینی نامبرده با تابلو ضربه به سر و قفسه سینه به بیمارستان منتقل و در کمتر از ۴۸ ساعت فوت شده است. علت فوت صدمات متعدد بدنی بر اثر برخورد با جسم سخت تعیین گردید. جواز دفن به نام متوفی صادر شد.

پزشک معاین: دکتر سیاح ملی

دکتر سیاح ملی

دکتر اشرفیان

رئیس سالن تشریح پزشکی قانونی تبریز

شماره: ۱۴۰۰/۷/۲۲-۱۴۰۰/۳۰۹۹۰۰۲۳۲۴۲۳۸۰
تاریخ: ۱۴۰۰/۷/۲۲
پوست:

بسمه تعالی
اداره کل پزشکی قانونی استان آذربایجان شرقی
اداره کل پزشکی قانونی شرعی



دادیار محترم شعبه ۱۳ دادسرای عمومی و انقلاب تبریز

سلام علیکم

احتراماً در پاسخ به نامه شماره ۱۴۰۰/۷/۲۲-۱۴۰۰/۳۰۹۹۰۰۲۳۲۴۲۳۸۰ در مورد متوفی عگشاسه) س اله فرزند غلامرضا اعلام می دارد:

صدمات غیر مسری: ۱-ساییدگی در حال التیام خلف آرنج دست راست (حارصه) ۲-ساییدگی در حال التیام خلف دست چپ (حارصه) ۳-ساییدگی در حال التیام خلف انگشت دست دوم و سوم دست چپ (جمعاً دو فقره حارصه) ۴-ساییدگی منطقه ای در حال التیام قدام زانوی پای راست (حارصه) ۵-ساییدگی منطقه ای در حال التیام خلف پای چپ (حارصه) ۶-ساییدگی منطقه ای در حال التیام قوزک داخلی مچ پای چپ (حارصه) ۷-کبودی در حال جذب مچ پای چپ وجود داشته است. صدمات دیگر اعلام شده در شرح معاینه جسد مسری در فوت تلقی می گردد. صدمات اعلامی دارای دیه مقدر می باشد.

پزشک معاین: دکتر سیاح ملی

از طرف: دکتر علی صفائی فرد

مدیر کل پزشکی قانونی استان آذربایجان شرقی



سازمان پزشکی قانونی

اداره کل پزشکی قانونی استان

اداره پزشکی قانونی شهرستان

سالن تشریح تالار تشریح تبریز

برگ گزارش معاینه جسد

محل الصاق یا چاپ مکتب

شماره پرونده:	۳۰۳
شماره پرونده:	۳۱۲۳۲

هویت: ☐ شناس ☐ ناشناس	جنس: ☐ مذکر ☐ مؤنث	نام خانوادگی: ☐ نامعلوم	نام: ☐ نام	نام پدر: ☐ نام	نام و نام خانوادگی مادر: ☐ نام	تاریخ تولد: ☐ سن: ☐
شماره ملی: ۱۶۹۰۲۲۴۸۵۱	شماره شناسنامه/گذرنامه: ☐	نام و نام خانوادگی پزشک/پزشکان معاینه کننده: ☐	شماره ملی: ☐	شماره ملی: ☐	شماره ملی: ☐	شماره ملی: ☐
مرجع درخواست کننده: کلانتری ۱۱	تاریخ معاینه: ۱۴۰۰/۰۲/۱۷	ساعت معاینه: ۱۰:۰۰	محل معاینه: ن تشریح تبریز	تاریخ فوت: ۱۴۰۰/۰۲/۱۶	تاریخ فوت: ☐	تاریخ فوت: ☐

تحت بررسی

شرح معاینات و کالبدگشایی:

به نام خدا، پیکر مورد معاینه متعلق به خانم بیست ساله با قد تقریبی ۱۶۵ سانتیمتر و وزن متناسب با قد می باشد که عربان و پیچیده در کاور بیمارستانی به تالار تشریح اعزام شده است. جمود نعشی مستقر و کبودی نعشی در خلف جسد تشکیل شده است. زمان فوت بر اساس پرونده بیمارستانی به تاریخ ۱۴۰۰/۲/۱۶ می باشد. در معاینه ظاهری موهایی سر کوتاه شده بود. جراحات بخیه شده پوست ناحیه گیجگاهی راست در بالای لاله گوش راست و جراحات لاله گوش راست مشهود است. در پوست ناحیه شقیقه راست خراشیدگیهای متعدد بهبود یافته به تعداد چهار عدد مشهود است. آثار تزریق بیمارستانی در چین آرنجها و ناحیه مغبنی هر دو طرف مشهود است. لید سینه ای بر روی قدام سینه مشهود بود. اثر اقدامات احیا بر جای نمانده بود. در جناغ و دنده ها شکستگی لمس نشد. در بررسی اندامها آثار ضرب و جرح واضح مشاهده نشد. در کالبدگشایی پوست سر باز شد. خونمردگی مختصر در حال جذب زیر پوست سر در ناحیه گیجگاهی راست و لابلای عضلات ناحیه گیجگاهی راست مشهود است. عضلات کنار زده شد. شکستگی به طول حدود ده سانتیمتر به صورت فرورفته در استخوان گیجگاهی راست مشهود است. استخوان جمجمه برداشته شد. شکستگی استخوان گیجگاهی راست منجر به پارگی سخت شامه و لاسراسیون لوب گیجگاهی راست مغز شده بود. مغز ادماتو بود. عروق مغز به شدت پر خون بود ولی خونریزی بیرون و زیر سخت شامه و زیر پرده عنکبوتیه و در نسج مغز مشاهده نگردید. خط شکستگی از نمای داخل جمجمه نیز مشخص بود. نمونه بافت مغز جهت بررسی آسیب شناسی برداشته شد. پوست قدام گردن، سینه و شکم باز شد. در هنگام برش دنده ها هوا با فشار از فضای جنب هر دو طرف خارج شد. در آیشامه خون و مایع غیرطبیعی نداشت. قلب فاقد یافته غیرطبیعی بود. هر دو ریه کاملاً روی هم خوابیده (کلایه) بودند. در فضای جنب خون و مایع غیرطبیعی دیگری مشاهده نگردید. در برش ریه ها کلایه و دارای قوام اسفنجی بوده و در ریه چپ قوام گوشتی در لوب تحتانی داشت. حلق و حنجره باز شد. آمفیژم زیرجلدی لمس شد. خونمردگی در عضلات حلق و حنجره نداشت. برای متوفی تراکتوستومی انجام شده بود. در بررسی تراشه فیروز در ناحیه زیرطناهای صوتی مشهود بود. مخاط تراشه در سطح خلفی زیر تا دهان صورتی محتقن بود. پارگی و سوارخ بارزی در تراشه یافت نگردید. در بررسی شکم مایع و خون در

چندین کالبد معاینه برای طرح مطالب مربوطه. کالبد پس از بستن برگ استفاده ننماید.

درج تاریخ و امضا به صورت نام و نام خانوادگی پزشک، پزشکان معاینه کنند. در فضای گزارش معاینه جسد و در فضای معینه ها در صورتی که بیش از یک معینه باشد از این است.

شرح معاینات و کالبدگشایی:

حفره صفاق نداشت، امعاء و احشا یافته غیرطبیعی نداشتند. رحم کوچک و فاقد محصول حاملگی بود. خونمردگی در عضلات مجاور پویس راست (عائمه) مشهود بود. نمونه های مغز و ریه جهت بررسی آسیب شناسی ارسال گردید. علت فوت قطعی بعد از وصول جواب آزمایشات اعلام خواهد شد. /ق

پزشک معاین: دکتر صمدی راد

دکتر اشرفیان

رئیس ساینس پزشکی قانونی تبریز





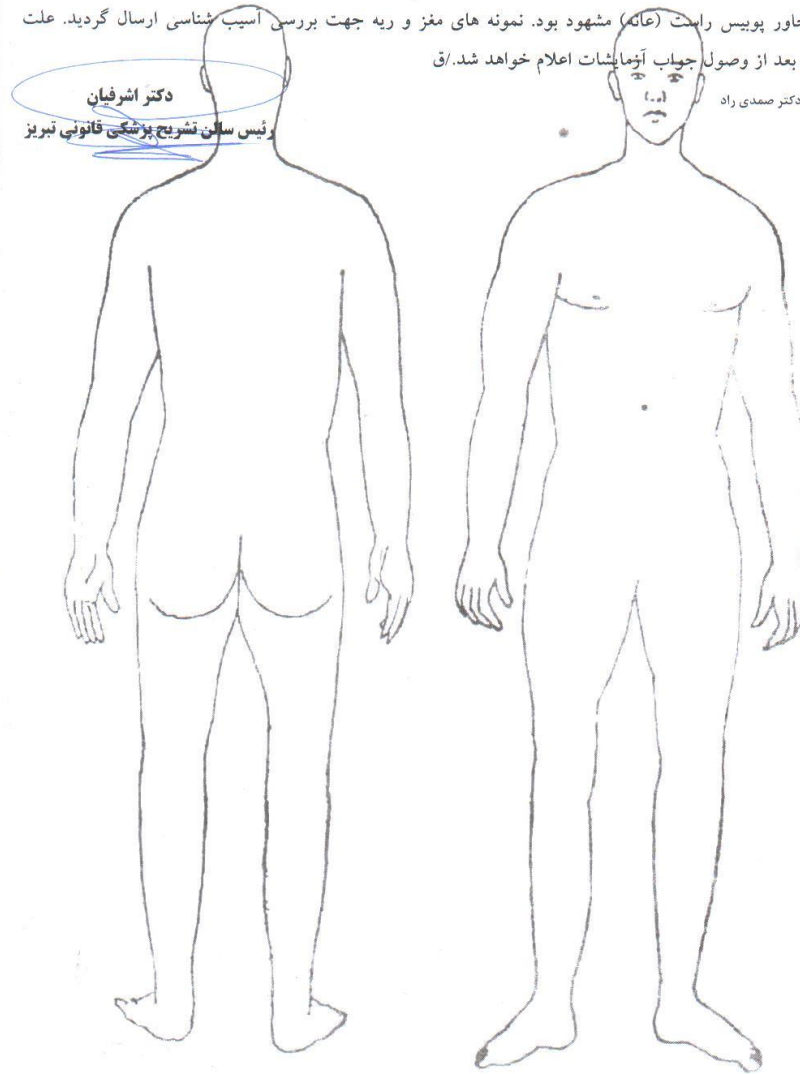

جمهوری آذربایجان
وزارت بهداشت، درمان و تندرستی
دانشگاه پزشکی آذربایجان

تاریخ: ۱۴۰۰/۰۹/۱۵
شماره: ۳۰۲
پوست

دادستان محترم دادسرای عمومی و انقلاب آذربایجان

سلام علیکم

احتراماً در پاسخ به مرقومه ۱۴۰۰۳۰۹۹۰۰۳۰۰۴۰۱۶۰ مورخه ۱۴۰۰/۹/۱۵ به استحضار میرساند متوفیه، زاده ۱۴۰۰ به فرزند حسین در تاریخ ۱۴۰۰/۱/۱۸ در مرکز درمانی پذیرش شده است و در تاریخ ۱۴۰۰/۲/۱۶ با تشخیص شکستگی جمجمه و ضربه مغزی متعاقب برخورد با جسم سخت فوت نموده است لذا در زمان معاینه جسد جراحات مشارالیهها بهبود یافته بودند. براساس مستندات بالینی و مشاوره تخصصی پزشکی قانونی موجود در پرونده صدمات جسمی ایشان به غیر از شکستگی جمجمه و ضربه مغزی که منجر به فوت مشارالیهها شده است به شرح زیر می باشد: ۱- سائیدگی (حارصه) خلف میچ دست راست ۲- شکستگی بازوی تحتانی عانه راست لگن (ارش به میزان چهار درصد دبه کامل) ۳- شکستگی در طرف راست استخوان خاجی که دبه متعلقه حداقل به میزان ده درصد (۱۰٪) دبه کامل می باشد. اق

پزشک معاین: دکتر صمدی راد

دکتر علی صفائی فرد

مدیر کل پزشکی قانونی استان آذربایجان شرقی



ب. پ. ۱۳۳۱۲۴۰

محل الصاق یا چاپ مکی

اداره کل پزشکی قانونی استان
اداره پزشکی قانونی شهرستان
سالن تشریح تبریز
برگ گزارش معاینه جسد

شماره پرونده: ۱۷۱۷
شماره پرونده ۳۳۱۱۷
شماره جواز

هویت: ☐ شناس ☐ ناشناس	جنس: ☐ مذکر ☐ مؤنث	نام خانوادگی: ۱۳	نام: ۵۰۶۱	نام پدر:	نام و نام خانوادگی مادر: از روی صورت و یا در سند	تاریخ تولد: ۱۳۴۸ سن: ۵۲
شماره ملی: ۱۵۸۰۲۰۹۲۵۴		شماره شناسنامه/گذرنامه:		نام و نام خانوادگی پزشک / پزشکان معاینه کننده: خوشنویس		
مرجع درخواست کننده: امی بخش صوفیان	تاریخ معاینه: ۱۴۰۰/۰۸/۱۷	ساعت معاینه: ۱۳:۵۰	محل معاینه: ن تشریح تبریز	تاریخ فوت: ۱۴۰۰/۰۸/۱۶		

هلت فوت:

صدمات متعدد بدنی متعاقب بر خورد با جسم سخت

شرح معاینات و کالبدگشایی:

هوالباقی: جسد متعلق به آقای ۵۲ ساله با قد حدود ۱۷۵-۱۷۰ سانتیمتر و وزن ۸۵-۸۰ کیلوگرم که در کاور به این مرکز ارسال شده است. کیبودی نعشی در خلف تنه تشکیل شده است. جمود نعشی تشکیل شده است. از زمان فوت حدود ۱۲ الی ۲۴ ساعت سپری شده است. در معاینه ظاهری صورت خون آلود بود. پارگی در قسمت میانی پیشانی و سائیدگی در قسمت میانی فوقانی پیشانی و در سمت چپ پیشانی رویت شد. خونریزی از گوشها مشهود بود. شکستگی فک تحتانی ملموس بود. آثار سوختگی و احتقان و پتشی رویت نشد. جسم خارجی داخل دهان مشهود نبود. آثار فشاری اطراف دهان و بینی رویت نشد. در گردن آثار ضرب و جرح و شیار و سوختگی رویت نشد. حرکات مهره های گردنی طبیعی بود. شکستگی در مهره های گردنی ملموس نبود. در قفسه سینه و شکم و خلف آثار ضرب و جرح و سوختگی رویت نشد. شکستگی در دنده ها ملموس بود. شکستگی در مهره های کمری ملموس نبود. در ناحیه تناسلی و مقعد آثار ضرب و جرح و سوختگی رویت نشد. در اندام ها شکستگی در ساعد چپ و پارگی در مچ دست چپ در قسمت خلفی و سائیدگی در قسمت خلفی تحتانی بازوی چپ و سائیدگی زانوئ چپ و راست و سائیدگی پشت دست راست رویت شد. در کالبدگشایی پوست سر باز شد. خونمردگی زیر پوست سر به صورت واضح مشهود نبود. جمجمه برداشته شد. مغز خارج شد. خونریزی زیر سخت شامه در ناحیه پیشانی رویت شد. قوام مغز طبیعی بود. شکستگی در قاعده جمجمه رویت نشد. خونمردگی در زیر قاعده جمجمه مشهود بود. پوست قفسه سینه باز شد. خونمردگی زیر پوست قفسه سینه در قسمت فوقانی میانی رویت شد. شکستگی در جناغ مشهود نبود. جناغ برداشته شد. خون به میزان حدود ۳۰۰-۲۰۰ سی سی در هر دو فضای جنب رویت شد. شکستگی در دنده های ۱ تا ۷ سمت چپ و ۲ تا ۵ سمت راست مشهود و ملموس بود. خونمردگی در خلف ریه راست و چپ رویت شد. پارگی در لوپ تحتانی ریه راست در قسمت خلفی رویت شد. خونمردگی در خلف قفسه سینه رویت شد. پوست شکم باز شد. خونمردگی زیر پوست شکم رویت نشد. معده و روده ها بدون پارگی و خونمردگی بودند. کبد و طحال دارای اندازه و قوام و رنگ طبیعی بودند. آثار پارگی و خونمردگی رویت نشد. خونمردگی در خلف صفاق و لگن رویت نشد.

پانجه کاتر مربوط برای جرح مطابق مورد نظر کالی نی باشد و پشت برگ استفاده ننماید.

برج تاریخ و قضا به همراه نام و نام خانوادگی پزشک پزشکان معاینه کننده در فضای معاینه جسد و در فضای معاینه ها در صورتی که بیش از یک معینه باشد از برای امضا



پزشکان
و دانشجویان
و همکاران
و مراجعان

تاریخ: ۱۴۰۱/۹/۱۱
شماره: ۱۷۱۷
تاریخ: ۱۴۰۱/۹/۱۱

دادیار محترم شعبه ۲۳ دادسرای عمومی و انقلاب تبریز

سلام علیکم

احتراماً در پاسخ به نامه شماره ۱۴۰۰/۹/۱۱-۱۴۰۰/۳۰۹۹۰۰۲۹۵۰۲۶۷۷ در مورد متوفی **شروایاجایی** فرزند ولی پرونده بررسی شد. با توجه به نحوه فوت متوفی و اینکه در صحنه فوت شده است و علت فوت ضدمات متعدد بدنی متعاقب برخورد با جسم سخت تعیین شده است، کلیه ضدمات مسری در فوت می باشند. /ق

پزشک معاین دکتر خوشنویس

دکتر علی صفائی فرد

مدیر کل پزشکی قانونی استان آذربایجان شرقی

